

ATTACHMENT · 별첨

테디(Teddy) 금실 시술과 X-ray

마루동물병원의 금실(금매선) 시술 장면과 2023년 10월 X-ray

환자	Teddy · 개(요크셔테리어) · 중성화 수컷 · 2023년 당시 13세
마루동물병원 내원	2023년 8월 30일
시술	금실(금매선) 삽입과 라이프 에너지 케어
관련 검사 기록	「테디 신장질환 검사·진료 기록」 — 미국 ANTECH · NEODIN · 건국대 · 서울대 동물병원 검사지

01 사례 개요

치료 경과

미국 뉴욕에 사는 Teddy(요크셔테리어, 13세, 수컷)는 2023년 8월 3일 미국 주치 동물병원에서 만성신부전(BUN 107, Creatinine 2.4)으로 불치 진단을 받았습니다. 뉴욕의 대형 동물병원 7곳에서도 포기하라는 소견을 들은 뒤, 제주도에 사는 동생에게서 자가면역질환 전문인 서울 마루동물병원을 소개받아 8월 29일 보호자와 함께 인천공항으로 입국했습니다.

약 5~6개월의 치료 동안 신장과 간경화(복수)가 약 50~60% 회복되었습니다. 여러 치료 방법 가운데 금실에 라이프 에너지(Life Energy)를 적용해 간·신장 부위에 설치하는 시술을 진행했으며, 회복 검사는 건국대학교·서울대학교 수의과대학 부속 동물병원에서 받았습니다.

마루동물병원 설명

· Teddy는 2023년 8월 3일 미국 검사에서 BUN 107, Creatinine 2.4가 나온 뒤 한국으로 왔습니다. 마루동물병원은 간·신장 부위에 금실(금매선)을 삽입하고 라이프 에너지 케어를 함께 진행했습니다. 이후 검사는 건국대·서울대 동물병원에서 받았습니다.

· 같은 기간 대학 동물병원의 내복약·피하수액 처방도 함께 진행되었습니다.

02 금실 삽입 장면



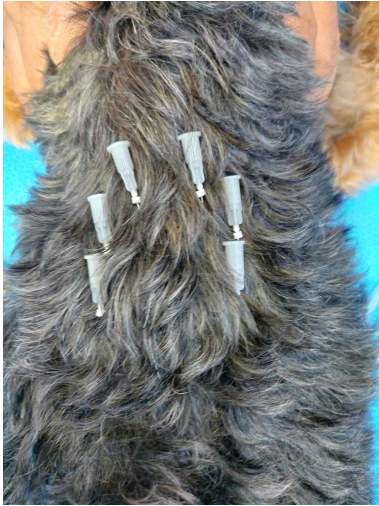

금실 관침 ① · 등 부위

등 부위 피부에 금실이 든 일회용 관침을 꽂은 모습



금실 관침 ② · 등~옆구리 부위

등에서 옆구리까지 관침을 꽂은 모습

03 X-ray (2023년 10월)



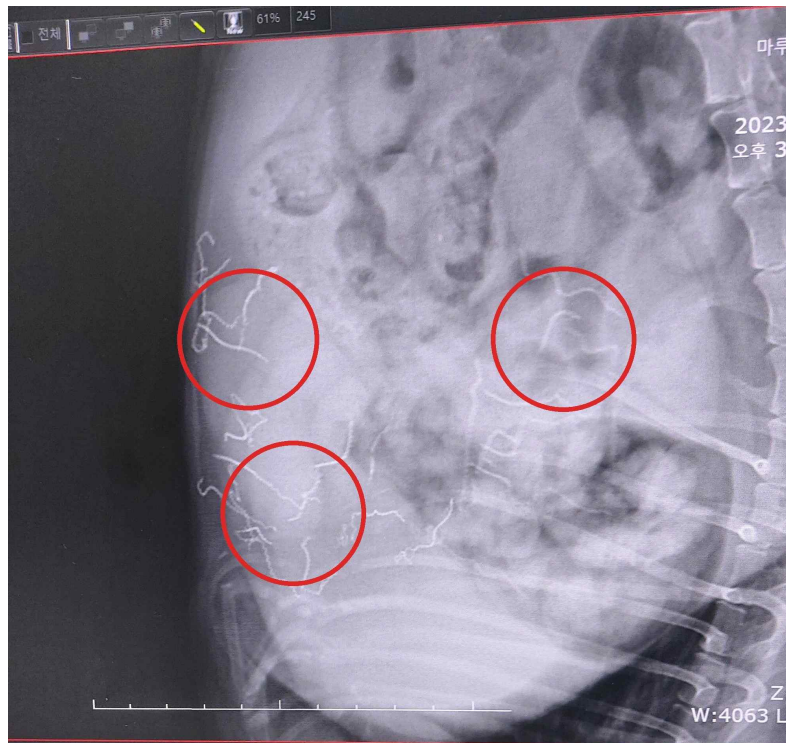

마루동물병원 PACS 화면에 띄운 복부 측면 X-ray를 휴대폰으로 찍은 사진입니다. 화면 오른쪽 위에 「마루동물병원」과 「2023-10-1...」 날짜가 보입니다.

- 빨간 원은 금실이 들어간 자리를 표시한 것입니다.
- X-ray 판독 소견은 이 자료에 없습니다.